



# Giant RCA aneurysm

Ella Shaviv, MD., Azriel Osheroov, MD., Enrique Gallego-Colon, MD. PhD., Xavier Piltz, MD., Yanai Ben Gal, MD.

- בן 57

- ברקע: טרום סכרת, היפרליפידמיה

- מזה שנה וחצי כאבי בטן מוחמרים במאמץ

- במסגרת בירור אמבולטורי CT בטן –

תפליט פריקרדיאלי



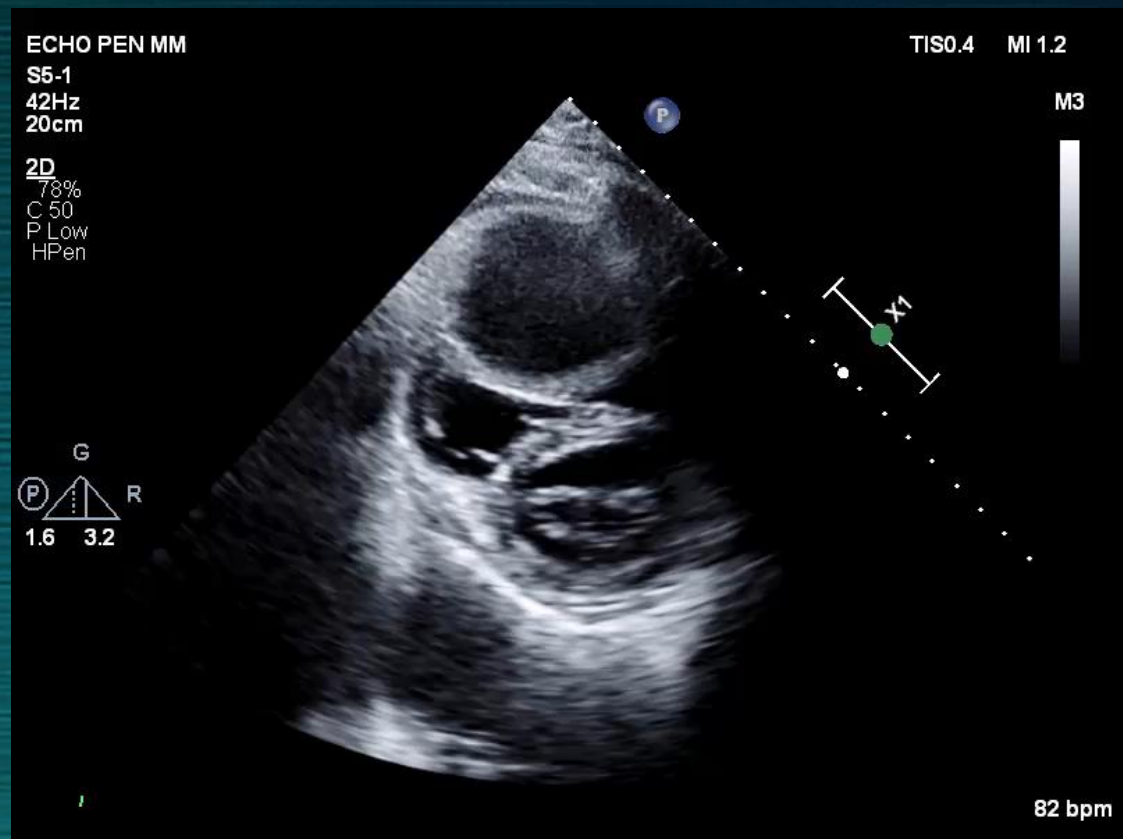

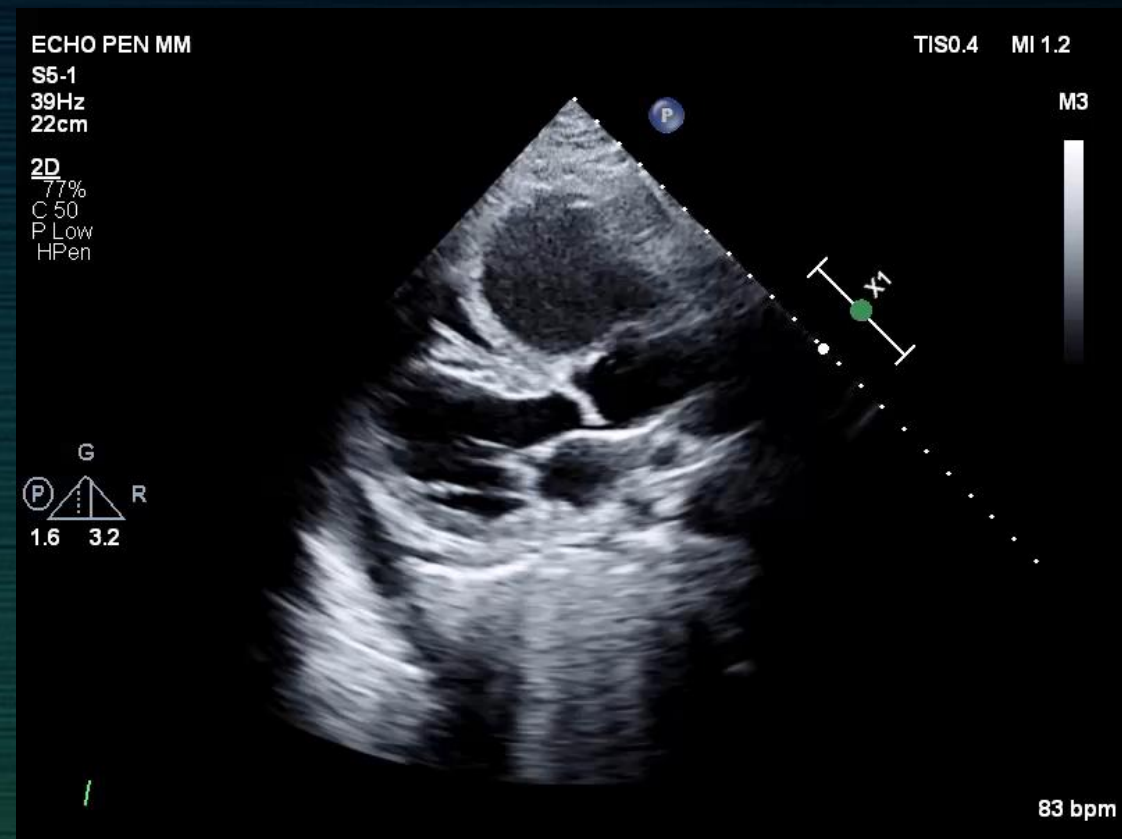

ECHO PEN MM

S5-1

39Hz

22cm

2D

79%

C 50

P Low

HPen

TIS0.3

MI 1.1

M3

ECHO PEN MM

S5-1

51Hz

15cm

2D

78%

C 50

P Low

HPen

TIS0.4

MI 1.2

M3

80 bpm

79 bpm

81 bpm

ECHO PEN MM

S5-1  
15Hz  
17cm

2D  
73%  
C 50  
P Low  
HPen

CF  
72%  
4000Hz  
WF 399Hz  
2.5MHz

G  
P R  
1.6 3.2

TIS1.2 MI 1.2

M3 M4  
+61.6  
-61.6  
cm/s

80 bpm

ECHO PEN MM

S5-1  
15Hz  
18cm

2D  
77%  
C 50  
P Low  
HPen

CF  
72%  
4000Hz  
WF 399Hz  
2.5MHz

G  
P R  
1.6 3.2

TIS1.2 MI 1.1

M3 M4  
+61.6  
-61.6  
cm/s

82 bpm

